

XLIII

**REUNIÓN
ANUAL**



S.E.N.R.
Sociedad Española
de Neurorradiología



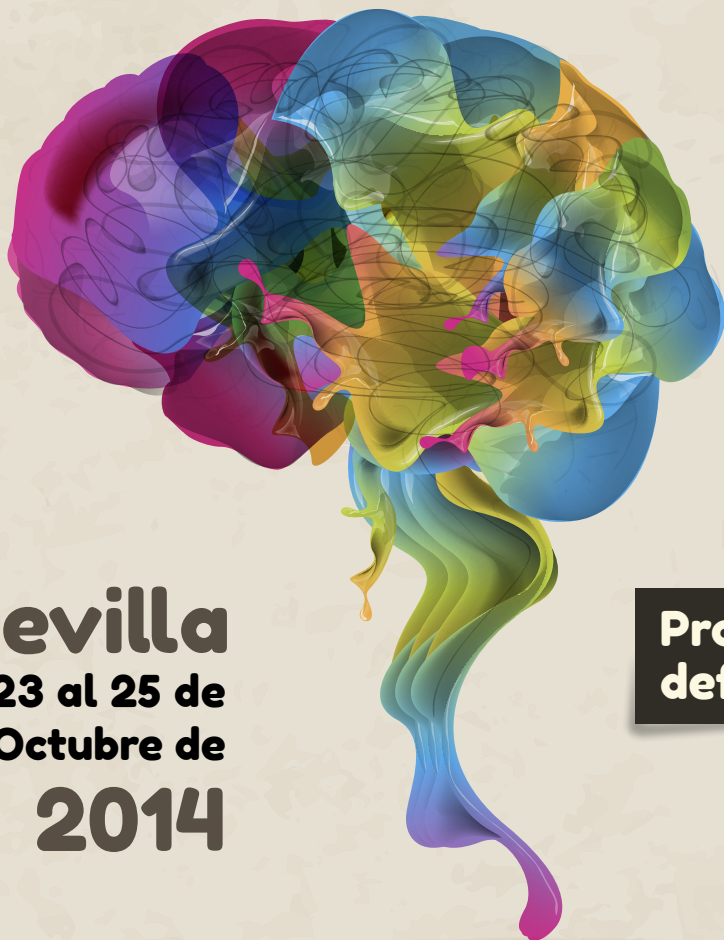

Sevilla
23 al 25 de
Octubre de
2014

**Programa
definitivo**

www.geyseco.es/senr2014

PRESENTACIÓN



La XLIII Reunión Anual de la Sociedad Española de Neurorradiología (SENR) tendrá lugar en Sevilla, del 23 al 25 de Octubre de 2014.

El Comité Científico está elaborando un atractivo programa en el destaca el Curso Monográfico pre-Reunión, que será dedicado a la base del cráneo, con la intención de profundizar en un área especialmente compleja a la vez que interesante, por lo que supone de encrucijada entre el compartimento intracraneal, el raquis cervical y las estructuras cervicofaciales profundas. Asimismo pretendemos que la Reunión tenga una oferta variada de temas, en los que la puesta en común y la actualización sean la norma, sin olvidarnos de nuestra sesión de casos y de algún tema de debate en forma de "controversia".

Tendremos el gusto de recibir a ponentes de especial talla internacional (el Dr. Michael Söderman de Estocolmo, la Dra. Alexandra Borges de Lisboa y la Dra. Marion Smits de Rotterdam), así como de compartir de nuevo conocimientos con neurorradiólogos nacionales de reconocida capacidad docente.

Sevilla, siempre mágica, resulta especialmente atractiva recién iniciado el otoño, y os convoca a disfrutar de esta Reunión así como de todas las opciones lúdicas que os ofrece con cordial hospitalidad.

El Comité Organizador agradece a la SENR la confianza depositada, y os invita a todos en su nombre.

Os esperamos en Sevilla,

Pilar Piñero
Presidenta XLIII Reunión de la SENR



COMITÉ ORGANIZADOR

PRESIDENTA

Pilar Piñero

VOCALES

Elena Fajardo
Isabel Gutiérrez
Ricardo Alcántara
Alejandro González
Antonio Mayol
Rafael Rodríguez
Rafael Ocete

COMITÉ CIENTÍFICO

PRESIDENTA

Pilar Piñero

VOCALES

Elena Fajardo
Isabel Gutiérrez
Ricardo Alcántara
Alejandro González
Antonio Mayol
Rafael Rodríguez

PROGRAMA DEFINITIVO

JUEVES 23 DE OCTUBRE DE 2014 CURSO PRE-REUNIÓN: BASE DE CRÁNEO

08:45-09:10 **Presentación del Curso Pre-Reunión**

Pilar Piñero González de la Peña. Hospital Virgen del Rocío, Sevilla

BLOQUE 1

Moderador: Nuria Bargalló. Hospital Clinic. Barcelona

09:10-09:40 **Vascular anatomy of the Cavernous sinus: internal carotid artery and its branches. Arterial variations**

Michael Söderman. Karolinska Institute. Stockholm

09:40-10:10 **Anatomy of the cranial nerves: I-VI**

Alexandra Borges. Instituto Portugues de Oncología de Francisco Gentil. Lisboa

10:10-10:40 **Intervencionismo de la base del cráneo**

Fernando Fortea. Hospital Gregorio Marañón. Madrid

10:40-11:10 **Anatomy of the cranial nerves: VII-XII**

Alexandra Borges. Instituto Portugues de Oncología de Francisco Gentil. Lisboa

11:10-11:45 **Café**

BLOQUE 2

Moderador: Antonio López Rueda. Hospital Clinic i Provincial. Barcelona

11:45-12:15 **DVAS in the skull base sinuses**

Michael Söderman. Karolinska Institute. Stockholm

12:15-12:45 **Abordajes venosos de la base del cráneo**

Andrés González Mandly. Hospital Marqués de Valdecilla. Santander

13:00-13:45 **Mini taller de Aproximación Anatómica a la base del cráneo:**

GRUPO A: Salón de Actos Hospital Rehabilitación y Traumatología (HRT): Anatomía de la base del cráneo: una visión neuroquirúrgica 3D
Eugenio Cárdenas y Ariel Kaen. Hospital Virgen del Rocío. Sevilla
GRUPO B: Aula Magna Edificio de Gobierno:
Aproximación radiológica de la cirugía de la base del cráneo
Florinda Roldán. Hospital Virgen del Rocío. Sevilla

13:45-15:15 **Comida**

CURSO PRE-REUNIÓN: BASE DE CRÁNEO

BLOQUE 3

Moderador: Rafael Ocete. Hospital Virgen del Rocío. Sevilla.

- 15:15-15:45 **En la encrucijada: Anatomía y patología de la fosa pterigopalatina**
Mario Prenafeta. Hospital Parc Taulí. Sabadell
- 15:45-16:15 **Bone tumors of the Skull base**
Alexandra Borges. Instituto Portugues de Oncología de Francisco Gentil. Lisboa
- 16:15-16:45 **Alteraciones congénitas de la base del cráneo**
Ignacio Delgado. Hospital Vall d'Hebron. Barcelona
- 17:00-17:45 **Mini taller de Aproximación Anatómica a la base del cráneo:**
GRUPO A: Aula Magna Edificio de Gobierno
Aproximación radiológica de la cirugía de la base del cráneo
Florinda Roldán. Hospital Virgen del Rocío. Sevilla
GRUPO B: Salón de Actos Hospital Rehabilitación y Traumatología
(HRT): Anatomía de la base del cráneo: una visión neuroquirúrgica 3D
Eugenio Cárdenas y Ariel Kaen. Hospital Virgen del Rocío. Sevilla
- 17:45-18:00 **Discusión**
- 20:30 **Recepción de Bienvenida**

REUNIÓN DE LA SENR

VIERNES 24 DE OCTUBRE DE 2014

08:30-08:45 **Presentación de la XLIII Reunión de la SENR**
Pilar Piñero González de la Peña. Hospital Virgen del Rocío, Sevilla
Alex Rovira Cañellas. Presidente de la SENR

BLOQUE 1

Moderador: Ana Ramos. Hospital 12 de Octubre. Madrid

08:45-09:15 **Enfermedades cerebrovasculares no ateroscleróticas, no hipertensivas**
Alex Rovira. Hospital Vall d'Hebron. Barcelona

09:15-09:45 **Arterial Spin Labeling vs PWI MRI in Clinical Practice**
Marion Smits. University Medical Centre. Rotterdam. Netherlands

09:45-10:00 **Discusión**

10:00-11:00 **Comunicaciones**

- C0058- Evaluación de los parámetros de perfusión por RM en la región peritumoral antes de tratamiento como factores pronósticos de la supervivencia en pacientes con Glioblastoma
Antonio José Revert Ventura; Roberto Sanz Requena; Luis Martí Bonmatí; Fares Salamé Gamarra; Enrique Mollá Olmos; Fernando Aparici Robles; Alex Pérez Girbes
- C0186- Comparación píxel a píxel de Ktrans y CBV obtenidos mediante DCE y DSC en Gliomas de alto grado
Paula Alcaide León; Paula Alcaide Leon; Deborah Pareto; Elena Martínez; Aditya Bharatha; Alex Rovira
- C0072- Valoración del grado de resección tumoral en la RM postquirúrgica precoz en pacientes con tumor glial de alto grado. Análisis del valor pronóstico
Monica Cos Domingo; Sara Castañer Llanes; Miguel Gil Gil; Juan José Sánchez Fernández; Miquel Macià Garau; Àngels Camins Simón; Carles Aguilera Grijalvo; Carles Majós Torró
- C0091- Análisis de texturas para discriminar entre metástasis cerebrales y Radionecrosis en RM de rutina
Andrés Larroza; David Moratal; Alexandra Paredes-Sánchez; Emilio Soria-Olivas; María L. Chust; Leoncio A Arribas; Estanislao Arana Fernandez de Moya
- C0080- Relación entre la Tractografía prequirúrgica y los potenciales evocados intraoperatorios en pacientes con tumores del SNC
Juan José Sánchez Fernández; Carlos Aguilera; Gerard Plans; Lucia Aja; Carlos Majos; Paloma Puyalto de Pablo; Angels Camins; Daniel Rodríguez; Juan Carlos Sardiñas; Evelyn Montañó
- C0081- El valor de las imágenes Tensor Difusión y su representación tractográfica en el diagnóstico diferencial de las lesiones intracraneales únicas
Juan José Sánchez Fernández; Carlos Aguilera; Gerard Plans; Lucia Aja; Carles Majos; Paloma Puyalto de Pablo; Yéssica Velasco; Sara Castañer; Marta Pérez

11:00-11:30 **Café**

REUNIÓN DE LA SENR

BLOQUE 2

Moderador: Alex Rovira. Hospital Vall d'Hebron. Barcelona

11:30-12:00 **FMR in clinical practice**

Marion Smits. University Medical Centre. Rotterdam. Netherlands

12:00-12:30 **DTI in clinical practice**

Marion Smits. University Medical Centre. Rotterdam. Netherlands

12:30-13:00 **Future trials of endovascular mechanical recanalisation therapy in acute ischemic stroke patients: Current situation**

Michael Söderman. Karolinska Institute. Stockholm

13:00-14:00 **Comunicaciones**

C0051- Tratamiento endovascular del ictus isquémico agudo. Evolución en los últimos 10 años a través de 100 pacientes consecutivos

Eduardo Fandiño Benito; José Carlos Méndez Cendón; María Alonso de Leciana; Antonio Cruz; Jaime Masjuan; Juan Martínez San Millán

C0154- Tratamiento intraarterial del ictus. Nuestra experiencia

Isabel Bravo Rey; Elvira Jiménez Gómez; Francisco Bravo Rodríguez; Rafael Oteros Fernández; Fernando Delgado Acosta

C0066-Stent retrievers en ictus isquémico agudo: experiencia y resultados de los primeros 18 meses en nuestro Hospital

Eva María Gonzalez Diaz; Ion Labayen Azparren; Jon Fondevila Monso; Alberto Gil Garcia; Covadonga Fernandez Maiztegi

C0184- Disecciones carotídeas extracraneales. Clínica, Diagnóstico y Actitud terapéutica

Isabel Bravo Rey; Antonio Mayol; Fernando Delgado; Isabel Gutiérrez; Rafael Oteros; Alejandro González

C0187-Tratamiento endovascular de las disecciones carotídeas extracraneales. Experiencia de 4 hospitales

Fernando Delgado Acosta; Antonio López Rueda; Eduardo Murias; Antonio Mayol; Rafael Oteros; Luis San Román; Antonio Saíz; Juan Macho; Davinia Larrosa; Alejandro González

C0112- Exposición profesional del cristalino a radiaciones en neuroangiografías

Joana Barata Tavares; Ema Leite; Tiago Matoso; Gonçalo Basílio; Lia Lucas Neto; Graça Sá; Jorge Campos; António Sousa Uva

14:00-15:30 **Comida**

REUNIÓN DE LA SENR

BLOQUE 3

Moderador: Juan Guzmán de Villoria. Hospital Gregorio Marañón. Madrid

15:30-15:45 **Charla Premio SENR 2014: Valor diagnóstico de los agujeros negros crónicos en secuencias T1 de RM en pacientes con síndromes neurológicos aislados**

Raquel Mitjana. Hospital Vall d'Hebron, Barcelona

15:45-16:15 **Hitos y Mitos en el devenir de la Neurorradiología**

Alejandro González. Hospital Virgen del Rocío. Sevilla

16:15-16:45 **Marcadores genéticos en el Glioblastoma: valor pronóstico y correlación con las técnicas de imagen**

Pablo Domínguez. Clínica Universidad de Navarra. Pamplona

16:45-17:15 **Controversia: Diagnóstico y seguimiento de las disecciones vasculares extracraneales. ATC/ ARM vs Ultrasonografía**

Francisco Bravo. Hospital Reina Sofía. Córdoba

Francisco Moniche. Hospital Virgen del Rocío. Sevilla

17:15-18:00 **Sesión de Casos: procesos degenerativos cerebrales**

Olivia Rodríguez San Vicente y Ainara Dolado Llorente.
Hospital Cruces, Bilbao

18:00-19:15 **Asamblea de la SENR**

21:00 **Cena de Clausura**

REUNIÓN DE LA SENR

SÁBADO 25 DE OCTUBRE DE 2014

BLOQUE 1

Moderador: Rafael Rodríguez. Hospital Virgen del Rocío. Sevilla

09:00-09:50 Comunicaciones

- C0063- Síndromes neurológicos aislados: Análisis de 1000 casos
Cristina Auger; Mar Tintoré; Jordi Rio; Susana Otero; Georgina Arrambide; Raquel Mitjana; Jaume Sastre-Garriga; Xavier Montalban; Alex Rovira
- C0064- Conspicuidad visual de lesiones de Esclerosis Múltiple que realzan con Gadolinio en secuencias ponderadas en T1 con eco de espín y eco de gradiente en 3T
Alex Rovira; Cristina Auger; Paula Alcaide; Elena Huerga; Juan Francisco Corral; Raquel Mitjana; Jaume Sastre-Garriga; Xavier Montalban; Xavier Aymerich
- C0217- Valor de la fusión PET/RM en la detección de Displasias corticales focales (DCF): Comparación con RM de 3T y PET
Juan Alvarez-Linera Prado; Angeles Perez Jimenez; Adolfo Jimenez Huet; Jose Escribano Vera; Inmaculada De Prada; Antonio Gil-Nagel
- C0057- SialoRM en equipo de 3T en la valoración de la patología ductal de las glándulas salivares: nuestra experiencia inicial
Beatriz Sobrino Guijarro; Arturo Cabeza Carreto; Álvaro Sánchez Barrueco; Julia Montoya Bordón; Cristina Ordóñez González; Javier del Valle Zapico
- C0023- Traumatismo craneoencefálico: valor de la secuencia de Tensor de Difusión en la detección de la lesión axonal difusa
Amaya Hilario; Elena Salvador; Laura Koren; Jose María Millan; Ana Maria Castaño; Alfonso Lagares; Ana Ramos

09:50-10:30 Nomenclatura Socio de Honor de la SENR

Socio de Honor: Dr. Antonio Pérez Higuera

10:30-11:00 Factores predictivos y manejo del Síndrome de hiperperfusión

Alberto Gil. Hospital de Cruces. Bilbao

11:00-11:30 Café

BLOQUE 2

Moderador: Eduardo Murias Quintana. Hospital Universitario Central de Asturias

11:30-12:30 Comunicaciones

- C0047- Correlación entre el líquido sinovial de las facetas articulares lumbares, la edad y la degeneración discal en pacientes afectados por dolor lumbar
Antonello Giardino; Carlo Ottonello; Carmelo Messina; Paolo Giuliani; Giovanni Di Leo; Francesco Sardanelli

REUNIÓN DE LA SENR

C0073- Cementoplastia en el aflojamiento de tornillos de artrodesis: una técnica para alargar la vida útil del implante

Sandra Pérez Aguilera; Martín Zauner Jakubik

C0123- La oclusión persistente de la arteria central del surco en pacientes tratados endovascularmente por oclusiones de segmentos M2 se relaciona con mal pronóstico funcional

Napoleón Macías Rodríguez; Antonio Lopez Rueda; Federico Zarco Contreras; Jean Darcourt; Jordi Blasco Andaluz; Luis San Román Manzanera; Juan Macho Fernández

C0219- Angioplastia y el uso de stents para el tratamiento de la estenosis intracraneal sintomática de origen aterosclerótico: riesgo asociado al procedimiento y resultados en nuestro centro

Edison Santos Morales Deza; Alba Salgado Bernal; Eduardo Murias Quintana; Antonio Saiz Ayala; Pedro Vega Valdés

C0212- Valoración crítica de las complicaciones asociadas al uso del "Silk flow diverter"

José Manuel Pumar Cebreiro; Alexandra Banguero; Javier Masso; Salvador Miralves; Leopoldo Guimaraens; Jose Antonio Castiñeira

C0085- Resultados preliminares del tratamiento de aneurismas intracraneales mediante técnica asistida con stent utilizando el Stent Leo Baby. Experiencia en un centro

Clara Ruiz Guerrero; Paolo Machi; Vincent Costalat; Alain Bonafe

12:30-13:00 **Guía para el seguimiento de aneurismas embolizados**

Fernando Delgado. Hospital Reina Sofía. Córdoba

13:00-13:30 **Trastornos cerebrales reversibles (SEPR, SVCR, trombosis venosa cerebral)**

José María García Santos. Hospital Morales Meseguer. Murcia

13:30-14:00 **Clausura**

C-0022 COMPLICACIONES CEREBRALES DE LA MUCORMICOSIS

Luis Javier Díez García; Robert Begué Gómez; Carmen Salas Lorente; Mabel Gil García; Cristina Vicandi Galdós; Andrea de Barros Figuerero; Kaoutar Mekkaoui

C-0028 PATOLOGÍA OCULAR Y ORBITARIA NO TRAUMÁTICA

Jordi Cabero Moyano; Sandra Pérez Aguilera; Martin Zauner Jakubik; Mario Prenafeta Moreno; Antoni Rovira Gols; Antonio Carvajal Díaz

C-0029 DERIVACIONES VENTRICULARES: HALLAZGOS POSTQUIRÚRGICOS NORMALES Y COMPLICACIONES

María Del Pilar Sánchez-Camacho González-Carrato; Isabel Herrera Herrera; Paula María Hernández Guilabert; Rafael González Gutiérrez; María Elena Capilla Cabezuolo; Juan Manuel García Benassi

C-0030 AUDITORÍA INTERNA DE ADECUACIÓN DE PETICIONES, EXPLORACIONES E INFORMES TC Y RM EN NEURORADIOLOGÍA

Marta Serrallonga; Ester Salvadó; Álex Rovira; Salvador Pedraza; Carlos Majós; Robert Begué; Carlos Aguilera

C-0032 EVALUACIÓN MORFOLÓGICA DE LAS CONEXIONES DEL SISTEMA LÍMBICO CON RESONANCIA MAGNÉTICA MEDIANTE LA APLICACIÓN DEL TENSOR DE DIFUSIÓN

Ana Sánchez Martín; Juan Antonio Juanes Méndez; Andrés Framiñán de Miguel; Patricia Carreño Moran; Juan Adán Guzmán de Villoria; Begoña García Castaño

C-0033 VIRUS HERPES: ¿QUÉ PUEDEN HACER ARRIBA?

Laura Díaz Mallo; Elena Alventosa Fernández; Candela González González; Vicente Martín García; Nímar Núñez Vila; Víctor Vázquez Sánchez

C-0034 NUESTRA EXPERIENCIA EN LESIONES PAROTÍDEAS

Laura Díaz Mallo; Víctor Sánchez Vázquez; Candela González González; Elena Alventosa Fernández; Nímar Núñez Vila; Daniel Eiroa

C-0035 ANGIOPLASTIA DE CARÓTIDA EN PACIENTES MAYORES CON ESTENOSIS SIMTOMÁTICA

Elvira Jiménez Gómez; Isabel Bravo Rey; Antonio Cano Sánchez; Fernando Delgado Acosta; Francisco Bravo Rodríguez; Rafael Oteros Fernández

C-0036 CRANEOSINOSTOSIS

Cristina del Pilar Liberato Cano

C-0037 LESIONES MANDIBULARES

Cristina del Pilar Liberato Cano

C-0038 QUISTES CONGÉNITOS CERVICALES

Cristina del Pilar Liberato Cano

C-0039 DIAGNÓSTICO DIFERENCIAL DE LAS TUMORACIONES PAROTÍDEAS

Cristina del Pilar Liberato Cano

C-0040 AFASIAS VASCULARES EN NIÑOS

PATRICIA Carreño Morán; Juan Antonio Juanes Méndez; Juan Carlos Paniagua Escudero; Ana Sánchez Martín; María Teresa Garzón Gutiera

C-0043 EFECTO PARAMAGNETICO DEL OXIGENO SUPLEMENTADO EMPLEADO EN LAS SEDACIONES PEDIÁTRICAS SOBRE LA HIPERINTENSIDAD DEL LCR EN SECUENCIA FLAIR

Cristina Zorzo Sánchez; Beatriz González García; Emilio Matute González; Teresa Cañas Maciá; Ana Pérez Villena; María Velasco Ruiz

C-0044 RM FUNCIONAL Y TRACTOGRAFÍA DEL COMPLEJO SISTEMA DEL LENGUAJE Y SU PATOLOGÍA: AFASIAS. BREVE REVISIÓN POR IMÁGENES PARA CLÍNICOS

Patricia Carreño Moran; Juan Antonio Juanes Méndez; Juan Carlos Paniagua Escudero; Ana Sánchez Martín; María Teresa Garzón Gutiera

- C-0048 LESIONES HIPERTENSAS DE LA SUSTANCIA BLANCA EN PACIENTES CON MIGRAÑA: LO QUE EL RADÍOLOGO NECESITA SABER**
Elena Santamarta Liébana; Ángela Meilán Martínez; Antonio Saiz Ayala; Jorge Peña Suárez; Eduardo Murias Quintana; Eva Cernuda Morollón; Julio Pascual Gómez
- C-0049 ANGIORM Y ANGIOTC EN EL DIAGNOSTICO ETIOLOGICO DE LA HEMORRAGIA SUBARACNOIDEA AGUDA**
María José Gimeno Peribañez; José Andrés Guirola Ortiz; Victoria Mayoral Campos; Víctor Rodrigo Paradells; Rafael Lasiera Díaz; José Ignacio Pina Leita
- C-0050 CONOCIMIENTOS BÁSICOS PARA EVITAR ERRORES EN NEURORRADIOLOGÍA**
Victoria Mayoral Campos; José Andrés Guirola Ortiz; María José Gimeno Peribañez; Noelia Padrón Rodríguez; Rafael Lasiera Díaz; José Ignacio Pina Leita; Esteban Jiménez Ayllón
- C-0053 VARIANTES Y PSEUDOLESIONES EN BASE DE CRÁNEO POSTERIOR**
Juan José Gómez Muga; María Del Mar Sarmiento De La Iglesia; Mikel Grau García; Silvia Cisneros Carpio
- C-0054 EL CRANEO POSTQUIRURGICO: HALLAZGOS ESPERABLES Y NO TAN ESPERABLES**
Paula María Hernández Guilbert; Isabel Herrera Herrera; Pilar Sánchez-Camacho González-Carrato; Elena Capilla Cabezueto; Manuel Aмосa; Juan Manuel García Benassi
- C-0056 TRATAMIENTO NEUROINTERVENCIONISTA DEL ICTUS VERTEBROBASILAR**
Idoia Echeogoyen Juaristi; Nora Gonzalo; Patricia De la Riva; Edurne Pardo Zudaire; José Ángel Larrea; Pedro Navia
- C-0061 LCR, DESCRIPCIÓN DE ESPACIOS ANATÓMICOS Y REPASO DE LA PATOLOGÍA**
Diana García Asensio
- C-0065 DIAGNÓSTICO DE COLESTEATOMA POR RM**
Ane Etxeberria Del Campo; Esther Fernández Pardavila; Amaia Guisasaola Iñiguez; Edurne Pardo Zudaire; Elena Inchausti Iguiniz; Eñaut Garmendia Lopetegui
- C-0068 DIFUSIÓN EN OÍDO: MÁS ALLÁ DEL COLESTEATOMA**
Ane Etxeberria Del Campo; Edurne Pardo Zudaire; Amaia Guisasaola Iñiguez; Dionisio Etxeberria Olaso; Eñaut Garmendia Lopetegui; Elena Inchaustil Iguiniz
- C-0069 TRATAMIENTO ENDOVASCULAR DE LA OCLUSIÓN AGUDA EN TÁNDEM DE ARTERIA CARÓTIDA INTERNA Y ARTERIA CEREBRAL MEDIA**
Eñaut Garmendia Lopetegui; Pedro Navia Álvarez; José Ángel Larrea Peña; Javier Massó Romero; Edurne Pardo Zudaire; Nora Gonzalo Yubero; Elena Inchausti Iguiniz; Ane Etxeberria Del Campo
- C-0074 CLASIFICACIÓN EN LA RESONANCIA MAGNÉTICA POSQUIRÚRGICA PRECOZ EN EL TUMOR GLIAL DE ALTO GRADO: CLASIFICACIÓN, REPRODUCTIBILIDAD Y SIGNIFICADO PRONÓSTICO**
Sara Castañer Llanes; Mónica Cos Domingo; Alejandro Fernández Coello; Àngels Camins Simón; Jordi Bruna Escuer; Juan José Sánchez Fernández; Carles Aguilera Grijalvo; Carles Majós Torró
- C-0077 HALLAZGOS RADIOLÓGICOS DE LAS LESIONES DEL ESPACIO PARAFARÍNGEO**
Ana Belén Sanabria Gay; Isabel María Bravo Rey; Elisa Roldán Romero; Manuel J. Ramos Gómez; Francisco de Asís Bravo Rodríguez; Antonio Cano Sánchez
- C-0078 VALORACIÓN DE PATOLOGÍA ESTRUCTURAL CEREBRAL COMO CAUSA ETIOLÓGICA DE CONVULSIONES EN PACIENTES PEDIÁTRICOS ATENDIDOS EN NUESTRO HOSPITAL**
José Andrés Guirola Ortiz; Victoria Mayoral Campos; María José Gimeno Peribañez; Rafael Lasiera Díaz; José Ignacio Pina Leita; Esteban Jiménez Ayllón
- C-0079 DISPOSITIVOS INTERESPINOSOS: ESTUDIO RADIOLÓGICO Y PRESENTACIÓN DE NUESTRA EXPERIENCIA**
Victoria Mayoral Campos; José Andrés Guirola Ortiz; María José Gimeno Peribañez; Víctor Rodrigo Pallarels; Rafael Lasiera Díaz; Juan Calatayud Pérez; José Ignacio Pina Leita

C-0082 RETINOBLASTOMA. CRITERIOS DE EXTENSIÓN EXTRAOCULAR MEDIANTE RM DE 1.5T VS 3T

Alberto Álvarez Muelas; Arantxa Royo Orejas; José Abelairas; Juan Álvarez-Linera; Cristina Utrilla Contreras; Amelia Fernández Zubillaga; Pilar García Raya; Gonzalo Garzón Moll

C-0083 VALORACIÓN NEURO-RADIOLOGICA URGENTE DE PACIENTES CON PERDIDA VISUAL AGUDA Y FONDO DE OJO NORMAL

Juan José Sánchez Fernández; Silvia Muñoz Quiñones; Carlos Aguilera; Jorge Arruga; Paloma Puyalto de Pablo; Iván Camilo García; Mónica Cos; Diego Palominos; Lisbeth Valoyes

C-0084 EL APEX PETROSO : ANATOMIA Y HALLAZGOS RADIOLOGICOS CARACTERÍSTICOS DE LA PATOLOGIA MAS FRECUENTE

Luz Elena Guerrero Acosta; Ana Ramos Gadea; Patricia Herrera Quiroz; Iván Carrión Martínez; Ester Salvado Geli; Alejandro Samitier Pastor

C-0086 EL CORDOMA: INFRECUENTE PERO FÁCIL DE RECORDAR

Natalia Mylonás Leegstra; Carlos Alberto Marichal Hernández; Glenis Nieves Perdomo; Alejandro Brito García; Alba Alonso de León; María Soledad Pastor Santoveña

C-0087 CONCORDANCIA DE LOS HALLAZGOS POR 18-F-FLUOROCOLINA-TOMOGRAFÍA DE EMISIÓN DE POSITRONES/TOMOGRAFÍA COMPUTERIZADA Y RESONANCIA MAGNÉTICA MULTIPARAMÉTRICA AVANZADA EN PACIENTES DIAGNOSTICADOS DE GLIOMA DE BAJO GRADO

Alicia Santiago Chinchilla, Nathalie Testard Dardel, José Pablo Martínez Barbero, Manolo Gómez Río, Javier Martínez Bosch, José Manuel Llamas Elvira

C-0088 VALORES DEL ASPECTS EN EL TC BASAL VS VALORES DEL ASPECTS EN TC DE PERFUSION: MEDIDAS SIMILARES, OPUESTAS O COMPLEMENTARIAS?

Lina Marcela Cruz Hernández; Rafael Morcillo Carratala; Rafael González Gutiérrez; Juan Manuel García Benassi; Ana Isabel Raigal Caño; Isabel Herrera Herrera; Elena Capilla; Raquel Moreno De La Presa

C-0089 HALLAZGOS DE NEUROIMAGEN EN LAS NEOPLASIAS HEMATOLÓGICAS QUE AFECTAN EL SISTEMA NERVIOSO CENTRAL

Lina Marcela Cruz Hernández; Ximena Aragón Tejada; Isabel Herrera Herrera; Elena Capilla; Raquel Moreno De La Presa; Rafael González Gutiérrez; Juan Manuel García Benassi

C-0090 HALLAZGOS DE NEUROIMAGEN EN LA GLIOMATOSIS CEREBRI

Lina Marcela Cruz Hernández; Isabel Herrera Herrera; Elena Capilla; Raquel Moreno De La Presa; Rafael González Gutiérrez; Juan Manuel García Benassi

C-0092 DETECCIÓN ASISTIDA POR ORDENADOR DE METÁSTASIS CEREBRALES EN IMÁGENES POTENCIADAS EN T1 CON CONTRASTE

Úrsula Pérez-Ramírez; David Moratal; Estanislao Arana Fernández de Moya

C-0093 SCORES DE NEUROIMAGEN EN EL TRIAGE DEL ICTUS AGUDO

Rafael Morcillo Carratala; Lina Marcela Cruz Hernández; Rafael González Gutiérrez; Juan Manuel García Benassi; Elena Capilla; Isabel Herrera Herrera; Raquel Moreno De La Presa

C-0095 MENINGIOMAS: CARACTERÍSTICAS RADIOLÓGICAS EN UN ESTUDIO DE DOS AÑOS DE EXPERIENCIA

Victoria Mayoral Campos; José Andrés Guirola Ortiz; María José Gimeno Peribáñez; Víctor Rodrigo Pallarels; Rafael Lasiera Díaz; Juan Catayud Pérez; José Ignacio Pina Leita

C-0098 ESCLEROSIS TEMPORAL MESIAL: CORRELACIÓN RADIO-CLÍNICO-PATOLÓGICA

Daniel David Flores Pereyra; Sofía González Ortíz; Santiago Medrano Martorell; Rodrigo Rocamora; Alejandra Gómez; Rosa María Vivanco Hidalgo; Jaume Capellades Font

C-0099 NEUROIMAGEN DE LOS EFECTOS TARDÍOS DE LA RADIOTERAPIA: MALFORMACIONES VASCULARES Y SEGUNDAS NEOPLASIAS

Susana Bahamonde Cabria; Miguel Nieto Arroyo; Jesús Ángel Simal Fernández; Jesús Garzón Ruiz; Martín Moral Cano; M. Pilar Sanz López; Alejandro Relea Sarabia; Blanca Esther Viñuela Rueda

C-0100 ACERCAMIENTO A LAS LESIONES DEL CLIVUS

Yonil Gregorio Pina Alcántara

C-0101 NEUROPATÍA ÓPTICA TRAUMÁTICA: HALLAZGOS RADIOLÓGICOS

Andrea Burguete Moriones; Mónica Mendigaña; John Jairo Jerez; Rebeca Bermejo; Álvaro Gargallo; Teresa Cabada; Carmen Bacaicoa

C-0102 TRACTOGRAFÍA: PATOLOGÍA DE LA SUSTANCIA BLANCA CEREBRAL

Ana María López Moreno; Rocío Mora Monago; Dámaso Villa Mínguez; Luis Fernández Prudencio; Tamara Zamorano Pozo; Yonil Piña Alcántara

C-0105 SÍNDROMES NEURO CUTÁNEOS: PAPEL DE LA NEUROIMAGEN

Susana Bahamonde Cabria; Jesús Garzón Ruiz; Miguel Ángel Nieto Arroyo; Jesús Ángel Simal Fernández; Martín Moral Cano; María Moreno Barrero; Stela Fidalgo; Blanca Esther Viñuela Rueda

C-0107 SÍNDROME DE HIPOPRESIÓN INTRACRANEAL: ETIOLOGÍA Y DIAGNÓSTICO POR IMAGEN

Susana Bahamonde Cabria; M. Pilar Sanz López; Jesús Ángel Simal Fernández; Miguel Ángel Nieto Arroyo; Jesús Garzón Ruiz; José Antonio Alonso López; José Ignacio Barragán Tabares; Blanca Esther Viñuela Rueda

C-0108 COMPARACIÓN DE LA PRECISIÓN DIAGNÓSTICA DE DIFERENTES PARÁMETROS DE RESONANCIA MAGNÉTICA AVANZADA EN EL SEGUIMIENTO DE PACIENTES CON GLIOMA DE BAJO GRADO

Alicia Santiago Chinchilla, Nathalie Testard Dardel, José Pablo Martínez Barbero, Manolo Gómez Río, Javier Martínez Bosch, José Manuel Llamas Elvira

C-0109 DAÑO CEREBRAL FETAL POR CITOMEGALOVIRUS: COMPARACIÓN ENTRE RESONANCIA MAGNÉTICA PRENATAL Y NEUROSONOGRAFÍA

Amelia Fernández Zubillaga; Alberto Álvarez Muelas; Aránzazu Royo; María De la Calle; Beatriz Herrero; Gonzalo Garzón

C-0110 TRATAMIENTO ENDOVASCULAR DE ANEURISMAS INTRACRANEALES. NUESTRA EXPERIENCIA EN LOS ÚLTIMOS DIEZ AÑOS

María Eugenia Pérez Montilla; Francisco de Asís Bravo Rodríguez; Elvira Jiménez Gómez; Isabel María Bravo Rey; Rafael Oteros Fernández; Fernando Delgado Acosta

C-0111 SEGUIMIENTO MEDIANTE ANGIO-RM DE LAS HEMORRAGIAS SUBARACNOIDEA ANEURISMÁTICAS TRATADAS ENDOVASCULARMENTE

María Eugenia Pérez Montilla; Isabel María Bravo Rey; Elisa Roldan Romero; Rocío Díaz Aguilera; Fernando Delgado Acosta; Francisco de Asís Bravo Rodríguez

C-0113 TRATAMIENTO ENDOVASCULAR EN VASOESPASMO SINTOMÁTICO TRAS HSA POR ROTURA DE ANEURISMA

Elena Inchausti Iguñiz; Agustín Borja Consegliere; José Ángel Larrea Peña; Pedro Navia Alvarez; Javier Masso Romero; Eduarne Pardo Zudaire

C-0114 TC PERFUSIÓN VS TC SIN CONTRASTE EN EL MANEJO Y ACTUACIÓN DEL CÓDIGO ICTUS EN NUESTRO HOSPITAL

José Andrés Guirola Ortíz; Victoria Mayoral Campos; María José Gimeno Peribáñez; Cristina Pérez Lázaro; Rafael Lasierra Díaz; José Ignacio Pina

C-0116 EVOLUCIÓN RADIOLÓGICA DE LA DISECCIÓN CAROTÍDEA ESPONTÁNEA

Rebeca Bermejo Garcés; Mónica Mendigaña Ramos; Andrea Burguete Moriones; Sebastián Cervantes Ibáñez; Teresa Cabada Giadas; M. Carmen Bacaicoa Saralegui; Jorge Olier Arenas

C-0117 DISTROFIA MIOTÓNICA TIPO1: ALTERACIONES DE SUSTANCIA BLANCA EN RESONANCIA MAGNÉTICA Y CORRELACIÓN CON EL PERFIL NEUROPSICOLÓGICO

Álvaro Gargallo Vaamonde; Sebastián Cervantes Ibáñez; Marina Iridoy Zulet; Raquel Seijas Gómez; Ivonne Jericó Pascual; Teresa Cabada Giadas

C-0118 GLÁNDULAS PARATIROIDES: LOCALIZACIÓN, PATOLOGÍA Y VALOR DE LAS PRUEBAS DE IMAGEN ESPERANZA ELIAS CABOT; Pedro Seguí Azpilcueta

- C-0121 EVALUACIÓN VISUAL Y ANÁLISIS VOLUMETRICO DE LA ATROFIA CEREBRAL EN EL DECLÍNIO COGNITIVO**
Joana Barata Tavares; Paulo Marques; Isabel Pavão Martins; Joana Morgado; Carolina Maruta; Clara Loureiro; Nuno Lunet; Graça Sá; Jorge Campos
- C-0126 CONOCER EL LÓBULO TEMPORAL**
Juan Carlos Aparicio López; Santiago Medrano Martorell; Sofía González Ortiz; Daniel David Flores Pereyra; Gerardo Conesa Bertrán; Jaume Capellades Font
- C-0127 PATOLOGIA DE GLANDULAS SALIVALES: DIAGNOSTICO DIFERENCIAL, INCIDENCIA Y REVISION DE LA BIBLIOGRAFIA**
Adela Rodríguez Fuentes; Glenis Nieves Perdomo; Ignacio González García; Carlos Alberto Marichal Hernández; Juan Rafael Sarmiento Herrera; María Soledad Pastor Santoveña
- C-0131 VARIANTES ANATÓMICAS DEL RECESO FRONTAL:IMPLICACIONES EN EL RESULTADO DE LA CIRUGÍA ENDOSCÓPICA NASOSINUSAL**
Ricardo Manuel Nuevo Pérez; Isabel Pérez Piñas
- C-0132 RADIOLOGÍA DE LA HIDATIDOSIS VERTEBRAL**
Ana María López Moreno; Luis Fernández; Carlos Andrés Mondragón; Rocío Mora Monago; Dámaso Villa; José Manuel Cabezudo; Francisco Luis Pérez Caballero; José María Tena; Clara Eugenia Rodríguez Godoy; Danyelle Sánchez
- C-0133 EMBOLIZACIÓN DE PARAGANGLIOMAS DE CABEZA Y CUELLO. REVISIÓN DE LOS ÚLTIMOS 5 AÑOS**
Luis Fernández Prudencio; Ana López Moreno; Mario Trinidad Ruiz; Yonil G. Piña Alcántara; Clara Rodríguez Godoy; Danyelle Sánchez Paré; Luis Fernández de Alarcón
- C-0134 CORRELACION DE LA ANGIOGRAFÍA POR SUSTRACCIÓN DIGITAL CON ANGIO-TC EN LA HEMORRAGIA SUBARACNOIDEA ESPONTÁNEA URGENTE. PEARLS AND PITFALLS**
Luis Fernández Prudencio; Álvaro Emilio Moreno Puertas; Luis Fernández de Alarcón; Ana López Moreno; David Ceberino Muñoz; Mario Trinidad Ruiz
- C-0135 LESIONES DEL SENO CAVERNOSO. HALLAZGOS EN NEUROIMAGEN**
Javier Manso Molina; Diego Jair Tovar Salazar; Laura García Suárez; Diego Rubio Solís; Sandra Sánchez García; Elena Santamarta Liébana; Antonio Saiz Ayala
- C-0138 COMPLICACIONES DE LA COLOCACIÓN DE STENT INTRACAROTIDEOS SIN SISTEMAS DE PROTECCIÓN**
María Eugenia Pérez Montilla; Isabel María Bravo Rey; Elvira Jiménez Gómez; Antonio Cano Sánchez; Rafael Oteros Fernández
- C-0140 CARACTERISTICAS RADIOLOGICAS DE LOS LINFOMAS DE ORBITA**
Diego Jair Tovar Salazar; Laura García Suarez; Javier Manso Molina; Diego Rubio Solís; Sandra Sánchez García; Antonio Saiz Ayala
- C-0141 ENCEFALOPATÍA HIPÓXICO-ISQUÉMICA. NUESTRA EXPERIENCIA**
Ana Belén Sanabria Gay; Lucía Nuria Izquierdo Palomares; Raquel Muñoz Sánchez; Josefina Vicente Rueda
- C-0142 LESIONES TUMORALES Y SEUDOTUMORALES DEL TRONCO DEL ENCÉFALO: HALLAZGOS EN RESONANCIA MAGNÉTICA**
Diego Rubio Solís; Sandra Sánchez García; Laura García Suárez; Diego Jair Tovar Salazar; Javier Manso Molina; Antonio Saiz Ayala; Elena Santamarta Liébana
- C-0144 DEGENERACIÓN HIPERTRÓFICA OLIVAR: REVISIÓN DE LA LITERATURA Y PRESETACIÓN DE 5 CASOS**
Javier Manso del Caño; José Pablo Martínez Barbero; Alicia Santiago Chinchilla; Jorge Pastor Rull
- C-0145 SECUENCIAS RESOLVE VERSUS SECUENCIAS CONVENCIONALES DE DIFUSIÓN EN EL ESTUDIO DE LESIONES TUMORALES DE CABEZA Y CUELLO EN 3 T**
Sahyly Siurana; Silvana Sarria Estrada; Alex Rovira; Juli Alonso
- C-0147 INFARTOS DEL TRONCO DEL ENCÉFALO: CORRELACIÓN CLÍNICO-RADIOLÓGICA**
Sandra Sánchez García; Diego Rubio Solís; Diego Jair Tovar Salazar; Laura García Suárez; Javier Manso Molina; María Vicente Quílez; Marta Morán Hevia; Sara Gálvez García; Antonio Saiz Ayala; Elena Santamarta Liébana

- C-0148 LESIONES DE FOSA POSTERIOR: REVISIÓN DE LOS HALLAZGOS DE IMAGEN CON CORRELACIÓN RADIO-PATOLÓGICA**
M^a Beatriz Sánchez de Lorenzo-Cáceres; Sara María Acosta González; Yolanda Marcelino Reyes; Glenis Nieves Perdomo; Marisol Pastor Santoveñas
- C-0150 MANIFESTACIONES INTRACRANEALES DE LA ESCLEROSIS TUBEROSA**
Diego Jair Tovar Salazar; Laura García Suarez; Javier Manso Molina; Diego Rubio Solís; Sandra Sánchez García; Antonio Saiz Ayala; Elena Santamarta
- C-0151 RESONANCIA MAGNÉTICA DE 3T EN EL DIAGNÓSTICO DE EPILEPSIA, UNA NUEVA VENTANA PARA MIRAR EL PRESENTE**
Antonio Hermosín Peña; Marta Sánchez Ronco; Margarita Rodríguez Velasco; Laura Casadiego Matarranz; Nuria Andrés García; Isabel Jiménez Cuenca
- C-0153 TUMORES CEREBRALES INTRAVENTRICULARES. DIAGNÓSTICO DIFERENCIAL**
Diego Jair Tovar Salazar; Javier Manso Molina; Laura García Suárez; Sandra Sánchez García; Diego Rubio Solís; Antonio Saiz Ayala; Elena Santamarta Liébana
- C-0155 ¿CUANDO SOSPECHAR TROMBOSIS VENOSA CEREBRAL?: UN RETO DIAGNÓSTICO**
Jaime Isern; Elisenda Grivé Isern; Sara Grossi; Ana Ollarte; Ángel Marin; Camilo Pineda; Silvia Llaverías; Ana Gallart; Cristina Simón
- C-0156 OLIGODENDROGLIOMA: HALLAZGOS POR IMAGEN Y CORRELACIÓN RADIO-PATOLÓGICA EN UNA SERIE DE CASOS**
Yolanda Marcelino Reyes; María Beatriz Sánchez de Lorenzo-Caceres; Glenis Nieves Perdomo; Emilio González Arnay; Cristina González Delgado; Sara Acosta González; María Soledad Pastor Santoveña
- C-0157 DIAGNÓSTICO DIFERENCIAL DE LA PATOLOGÍA ORBITARIA**
Laura García Suárez; Diego Jair Tovar Salazar; Javier Manso Molina; Sandra Sánchez García; Diego Rubio Solís; Antonio Saiz Ayala; Elena Santamarta Liébana
- C-0158 BUSCANDO UNA LUZ EN MITAD DEL TUNEL : PATRONES NEURORRADIOLÓGICOS DE LAS ENFERMEDADES METABÓLICAS HEREDITARIAS**
Leticia López Arellano; Cristina Gómez Rodríguez; Florinda Roldán Lora; Elena Merchante García
- C-0159 APLICACIÓN DE LAS SECUENCIAS 3D FIESTA EN LA EVALUACIÓN DE LAS ESTENOSIS DEL ACUEDUCTO DEL SILVIO**
Miguel Gonzalo Domínguez; María Cristina Hernández Rodríguez; Laila Santirso Abuelbar; Antonio Hermosín Peña; Margarita Rodríguez Velasco
- C-0160 LAS IMÁGENES FUENTE DEL ANGIO-TC PREDICEN EL PRONÓSTICO FUNCIONAL Y LA MORTALIDAD EN PACIENTES CON OCLUSIÓN AGUDA DE LA ARTERIA BASILAR TRATADA CON TROMBECTOMÍA MECÁNICA**
Mariano Facundo Werner Reyes; Antonio López Rueda; Federico Zarco; Luis San Román; Jordi Blasco; Núria Bargalló; Laura Oleaga; Juan Macho
- C-0161 MANIFESTACIONES RADIOLÓGICAS DE LA ENCEFALOMIELITIS AGUDA DISEMINADA**
Laura García Suárez; Diego Jair Tovar Salazar; Javier Manso Molina; Sandra Sánchez García; Diego Rubio Solís; Antonio Saiz Ayala; Elena Santamarta Liébana
- C-0162 TASAS DE RECANALIZACIÓN Y MORTALIDAD DE LA TROMBECTOMÍA MECÁNICA CON STENT-RETRIEVERS EN PACIENTES OCTOGENARIOS CON ICTUS ISQUÉMICO AGUDO**
Blanca García-Villalba Navaridas; Mariano Espinosa de Rueda; Joaquín Zamarro; Ester Carreón; Guillermo Parrilla; Ana Morales; Antonio Moreno
- C-0163 TRATAMIENTO COMBINADO DE ANEURISMAS CEREBRALES ROTOS CON HEMATOMA COMPRESIVO**
Eduardo Murias Quintana; Pedro Vega Valdés; Edison Morales Deza; María Cadenas Rodríguez; Ángela Meilán Martínez; Antonio Saiz Ayala

- C-0164 DESARROLLO DE UNA HERRAMIENTA INFORMÁTICA PARA LA CUANTIFICACIÓN ANGIOGRÁFICA DE LOS PARÁMETROS HEMODINÁMICOS CEREBRALES**
Fernando Aparici Robles; Patricia Del Castillo Hernández; Ignacio Bosch; Roberto Sanz Requena; Esperanza Mainar Tello; Víctor Vázquez-Añón
- C-0165 TROMBECTOMIA Y STENT CAROTÍDEO EN EL ICTUS POR OCLUSIÓN AGUDA DE CARÓTIDA EXTRACRANEAL**
Mariano Espinosa de Rueda; Blanca García-Villalba Navaridas; Joaquín Zamarro; Francisco Hernández-Fernández; Cristina Sánchez-Vizcaino; Guillermo Parrilla; Ana Morales; Antonio Moreno
- C-0167 ETIOLOGÍA DE LOS ACUFENOS PULSATILES**
Fernando Aparici Robles; Aida Lago Martín; Esperanza Mainar Tello; Víctor Vázquez-Añón
- C-0169 HALLAZGOS RADIOLÓGICOS EN LA HIPOACUSIA DE TRANSMISIÓN Y MIXTA, UTILIDAD PARA LA REVISIÓN DE LA CAJA**
Manuel de Juan Delago; Júlía de Juan Beltrán; Fidel Núñez Marín; María Pradi Venegas Pizarro; G. Andrea Lozano Martínez; Beatriz Gómez Anson; Cesar Orus Dotu; Esther Granell Moreno
- C-0170 VALOR DE LA DIFUSIÓN NO-EPI EN EL DIAGNÓSTICO Y SEGUIMIENTO DE LOS PACIENTES CON OTITIS MEDIA CRÓNICA COLESTEATOMATOSA**
Manuel de Juan Delago; Júlía de Juan Beltrán; Fidel Núñez Marín; M. Pradi Venegas Pizarro; G. Andrea Lozano Martínez; Beatriz Gómez Anson; Cesar Orus Dotu; Esther Granell Moreno
- C-0171 NUEVA ALTERNATIVA PARA EL TRATAMIENTO DE ANEURISMAS CEREBRALES DISECANTES ROTOS. PAPEL DEL STENT DIVERSOR DE FLUJO**
Eva María González Díaz; JON FONDEVILA MONSO; ION LABAYEN AZPAREN; ALBERTO GIL GARCIA
- C-0173 ANÁLISIS MUTIVARIANTE EN EL ESTUDIO RM DE LOS ADENOMAS PLEOMORFOS SALIVALES**
Beatriz Brea Álvarez; Mercedes Tuñón Gómez; Gianluca Martinelli; Yolanda García Hidalgo
- C-0174 ANÁLISIS MUTIVARIANTE EN EL ESTUDIO RM DE LOS TUMORES DE WARTHIN**
Beatriz Brea Álvarez; Mercedes Tuñón Gómez; Laura Esteban García; Jorge Escartin López
- C-0175 VALOR DE LAS PRUEBAS DE IMAGEN EN EL DIAGNÓSTICO Y SEGUIMIENTO DE LA HIPOCEFALIA CRÓNICA DEL ADULTO**
Cristina Rodríguez; Diana Marquina; Alicia Mir; Ylenia Navarro; Ana Carmen Vela; Miguel Ángel Marín
- C-0178 ANATOMÍA DEL OÍDO MEDIO Y SU PATOLOGÍA MÁS FRECUENTE: HALLAZGOS RADIOLÓGICOS EN TOMOGRAFÍA COMPUTARIZADA**
María Rosario Campos Arenas; Marina Cristina Sánchez-Porro del Río; Macarena Sánchez-Carpintero de la Vega
- C-0180 ¿QUÉ NOS PODEMOS ENCONTRAR EN PACIENTES CON EPILEPSIA DEL LÓBULO TEMPORAL?**
Elena Salvador Álvarez; Amaya Hilario Barrios; Ana Ramos; Laura Koren; Constanza Liébana de Rojas; José María Millán
- C-0181 ANATOMÍA Y PATOLOGÍA DE LA BASE DEL CRÁNEO: UN ENFOQUE PRÁCTICO**
Macarena Sánchez-Carpintero de la Vega; Marina Sánchez Porro del Río; María Rosario Campos Arenas
- C-0185 CARACTERÍSTICAS DIFERENCIALES DE LAS DISECCIONES CAROTÍDEAS ESPONTÁNEAS Y TRAUMÁTICAS**
Isabel Bravo Rey; Antonio Mayol; Fernando Delgado; Isabel Gutiérrez; Rafael Oteros; Alejandro González
- C-0189 COMPLICACIONES EXTRACRANEALES E INTRACRANEALES DE LA OTITIS MEDIA**
Joana Barata Tavares; Inês Caldeira; Joana Moreira; Pedro Teotónio; Rita Sousa; Graça Sá; Jorge Guedes Campos
- C-0191 DIFERENTES FORMAS DE VER LA DIPLOPIA: UNA VISIÓN RADIOLÓGICA**
Jaime Isern; Elisenda Grivé; Ana Olarte; Ángel Marín; Lorena Castillo; Vicente Querol; Sara Grossi
- C-0192 DETECCIÓN DE DISPLASIAS CORTICALES FOCALES (DCF) CON RM: COMPARACIÓN ENTRE 1.5T Y 3T**
Juan Álvarez-Linera Prado; Ángeles Pérez Jiménez; Adolfo Jiménez Huete; José Escribano Vera; Inmaculada De Prada; Rafael Toledano Delgado
- C-0193 SENOS INTERCAVERNOSOS INFERIORES PROMINENTES QUE SIMULAN LESIONES FOCALES HIPOFISARIAS**
Paula Alcaide León; Walter Kucharczyk; Fanou Evgenia; Aditya Bharatha; Sapna Rawal; Lyne Noel de Tilly

C-0194 LESIONES VENTRICULARES: DE LO MÁS FRECUENTE A LO MÁS RARO. HALLAZGOS EN TC Y RM

Sandra Sánchez García; Diego Rubio Solís; Marta Morán Hevia; Jorge Manuel Peña Suárez; María Vicente Quilez; Sara Gálvez García; Antonio Saiz Ayala; Elena Santamarta Liébana

C-0196 MENINGIOMAS INTRACRANEALES TRATADOS CON RADIOCIRUGÍA Y CIRUGÍA ABIERTA: VALORACIÓN CLÍNICA Y POR IMAGEN

Marta Elena Gómez Gil; Adela Rodríguez Fuentes; Glenis Nieves Perdomo; Raquel Pérez Pérez; Juan Rafael Sarmiento Herrera; María Soledad Pastor Santoveña

C-0201 ICTUS ISQUÉMICO DE LA CIRCULACIÓN CEREBRAL POSTERIOR

Manuel Julián Moreno Rojas; Mariano Facundo Werner; Antonio López Rueda; Napoleón Macías; Luis San Román; Jordi Blasco; Juan Macho

C-0204 EL PAPEL DE LA RESONANCIA MAGNÉTICA (RM) CONVENCIONAL Y AVANZADA EN EL DIAGNOSTICO DE LOS TUMORES DE LA FOSA POSTERIOR EN LA EDAD PEDIÁTRICA

Paula María Hernández Guillabert; Raquel Moreno de la Presa; María Isabel García-Hidalgo; Purificación Calvo Azabarte; Sonia Diéguez Tapias

C-0207 NUESTRA EXPERIENCIA EN EL TRATAMIENTO ENDOVASCULAR DE LAS EPISTAXIS

Alba Lucía Salgado Bernal; Edison Morales Deza; Pedro Vega Valdés; Jorge Peña Suarez; Eduardo Murias Quintana

C-0209 DIAGNOSTICO RADIOLÓGICO Y MANEJO ENDOVASCULAR DE LAS FÍSTULAS CAROTIDO-CAVERNOSAS DIRECTAS

Alba Lucía Salgado Bernal; Edison Morales Deza; Eduardo Murias Quintana; Ángela Meilán Martínez; Pedro Vega Valdés

C-0210 EXPERIENCIA MULTICÉNTRICA EN EL TRATAMIENTO DE ANEURISMAS CEREBRALES COMPLEJOS CON STENT SILK

José Manuel Pumar Cebreiro; Alexandra Banguero Gutiérrez; Leopoldo Guimaraens Martínez; Javier Masso; Salvador Miralves; Fernando Vázquez-Herrero

C-0213 HEMORRAGIA PARENQUIMATOSA CEREBRAL IPSILATERAL TARDÍA POSTERIOR AL TRATAMIENTO DE ANEURISMAS CEREBRALES CON "FLOW DIVERTER"

José Manuel Pumar Cebreiro; Alexandra Banguero; Antonio Mosquera; Miguel Blanco-Ulla; Amaya Masso

C-0216 MALFORMACIÓN DE LA VENA DE GALENO: REVISIÓN DE NUESTROS CASOS

Ana Belén Sanabria Gay; Isabel María Bravo; Elvira Jiménez; Lucía Nuria Izquierdo

C-0218 LA VELOCIDAD DE PROCESAMIENTO EN LA ESCLEROSIS MÚLTIPLE DEPENDE DE LA INTEGRIDAD DE LA SUSTANCIA BLANCA

Alberto Cabrera Zubizarreta; Oihane Rilo Cano; Alfredo Antigüedad Zarranz; Mar Mendibe Bilbao; Naroa Ibarretxe Bilbao

INFORMACIÓN GENERAL

FECHAS

23, 24 y 25
de Octubre de 2014

SEDE

Hospital Virgen del Rocío
Aula Magna del Edificio de
Gobierno
Av. Manuel Siurot
41013 Sevilla

ACREDITACIÓN

Se ha solicitado la
acreditación al Sistema
Español para la Acreditación
de la Formación Médica
Continuada.

ORGANIZA



ACTOS SOCIALES

RECEPCIÓN DE BIENVENIDA

El día 23 de Octubre a las 20:30
tendrá lugar la Recepción de
Bienvenida en el Palacio de los
Marqueses de la Algaba por
cortesía de Turismo de Sevilla.
Existirá un servicio de autobuses
desde el Hotel Sevilla Palmera y
Hotel AC Sevilla a las 20:00h para
el traslado al Palacio y regreso
al hotel. Será imprescindible
presentar la identificación que
les entregaremos con su docu-
mentación.

CENA DE LA REUNIÓN

El día 24 de Octubre a las 21:00 tendrá lugar la
cena de la Reunión en el restaurante La Raza (Av.
Isabel la Católica, 2. 41013 Sevilla). Pueden apun-
tarse a la cena a través de la página de la Reunión.
A partir del día 23 de octubre los tickets podrán
comprarse en la secretaría en sede, siempre antes
de las 12:00h del día 24. El precio de la cena es de
20.€
Será imprescindible presentar el
ticket que les entregaremos con su
documentación tras haber abonado el
importe de la cena.

SECRETARÍA TÉCNICA



c/ Marina, 27 - 08005 BARCELONA
Tel +34 932 212 242 Fax +34 932 217 005
senr@geyseco.es

COLABORADORES

SPONSOR PLATINO

stryker[®]
Neurovascular

GRIFOLS

SPONSOR ORO

 **COVIDIEN**

MERCÉ V.
ELECTROMEDICINA
Penumbra[®] | 

SPONSOR PLATA

 **TERUMO**[®]

 **Endovascular
Médica**

OTROS COLABORADORES

 **cardiva2**

 **GE Healthcare**
División Medios de Contraste

 **Microflex**[®]

SIEMENS

TOSHIBA
Leading Innovation >>>

Sevilla
Eurocurat

 **Marqueses de la Algaba**
SEVILLA

www.geyseco.es/senr2014